Postériorisation du bassin par technique du lumberoll

Postériorisation d'un hémibassin antériorisé en décubitus latéral via le lumberoll.



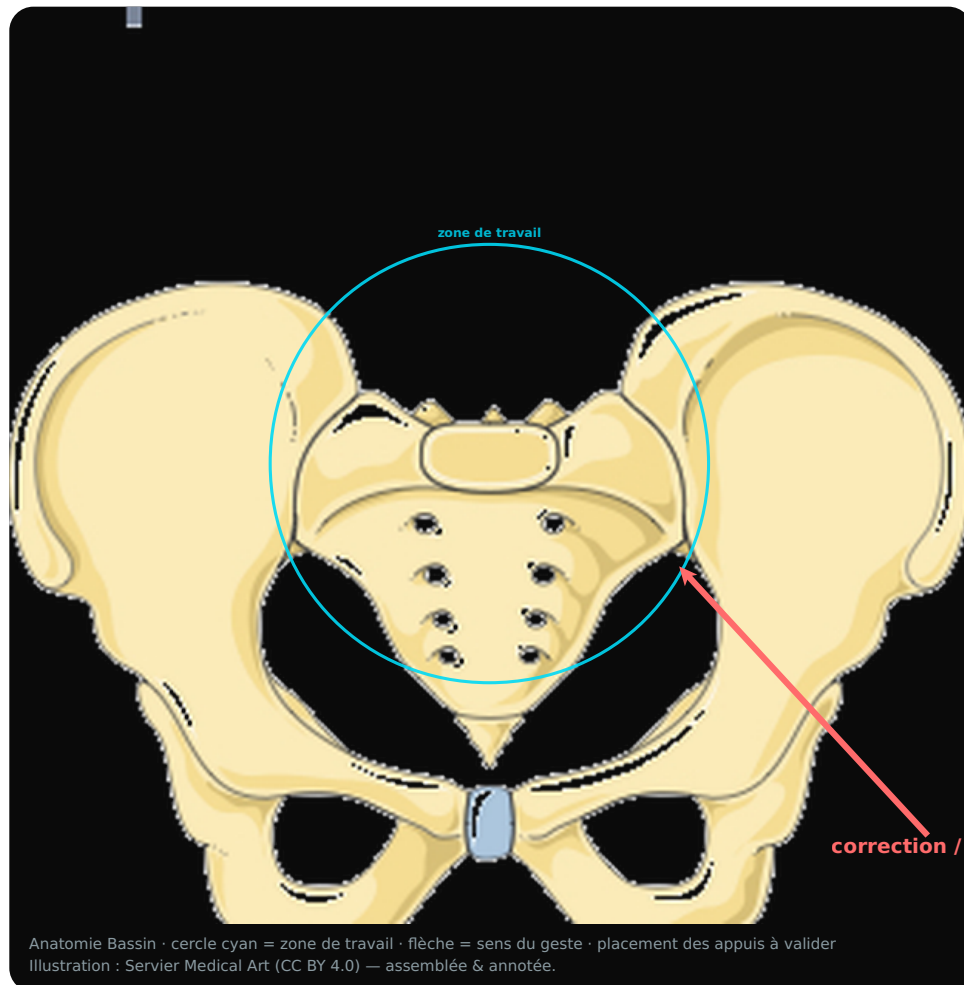

01 Objectif **clinique**

Postériorisation d'un hémibassin antériorisé en décubitus latéral via le lumberoll.

02 Prise & **points d'appui**

- 1 Le praticien place ses appuis sur l'épaule et la crête iliaque, met en tension par contre-rotation et délivre un trust en torsion postérieure.

03 Déroulé **du geste**

1 Installation du patient

Patient en couché latéral du côté à corriger, le lumberoll positionnant le bassin en torsion appropriée.

2 Prise & contacts

Le praticien place ses appuis sur l'épaule et la crête iliaque, met en tension par contre-rotation et délivre un trust en torsion postérieure.

3 Installation du patient

La précision est garantie par le positionnement du lumberoll qui localise l'effet sur la zone visée.

04 Paramètres repères

1

IMPULSION (TRUST)

Fin

D'AMPLITUDE

Sur testing

INDICATION

Structurel

TYPE

05 Indications & précautions

✓ Indications

- + Similaires à la technique 26 : asymétrie iliaque
- + Lombalgie sur dysfonction iliaque
- + Complément quand la version en décubitus dorsal est inefficace ou mal tolérée

✗ Contre-indications / prudence

- Douleur reproduite par la mise en tension
- Pathologie inflammatoire, tumorale ou infectieuse du segment
- Traumatisme récent, fracture ou fragilité osseuse
- Signes neurologiques déficitaires

06 Erreurs & astuces

- ✗ **Trust trop ample** faible amplitude, haute vitesse — jamais un grand mouvement.
- ✗ **Tension insuffisante** mise en tension complète avant l'impulsion.
- ✗ **Sauter le testing** cibler la dysfonction avant de manipuler.
- ✓ **Astuce** relâchement (expiration) juste avant le trust.

07 À retenir

Points clés

- **Cible régionale** — bassin — Postériorisation d'un hémibassin antérieur en décubitus l...
- **Type de technique** — structurelle
- **Repère à valider** — le placement fin des appuis est à confirmer avec le formateur.

✍ Mes notes & repères personnels



Voir la démonstration vidéo (3:30)

Geste complet filmé en conditions réelles sur la plateforme.

vimeo.com/showcase/12268467

Illustration anatomique : Servier Medical Art (smart.servier.com), licence CC BY 4.0 — recadrée, assemblée & annotée par Kiné Campus. Fiche pédagogique à usage des professionnels de santé diplômés ; le contenu clinique et le placement des repères constituent un repère de formation issu de la vidéo associée, à valider par le formateur référent — il ne se substitue pas au jugement clinique ni à l'examen du patient.